

CONTENTS

書き込み式 歯科衛生士のための X線読影 のきほん

Introduction

なぜ歯科衛生士業務にX線読影が必要か	村上恵子	10
--------------------	------	----

1章 X線読影のきほん

1 デンタルX線写真のきほん	鷹岡竜一	20
2 パノラマX線写真のきほん	松島良次	34

2章 う蝕におけるX線読影のきほん



1 う蝕	村上 充・村上恵子	48
2 二次う蝕	村上 充・村上恵子	52
3 根面う蝕	村上 充・村上恵子	56
4 根尖病巣	村上 充・村上恵子	62

3章 歯周病におけるX線読影のきほん



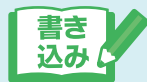

1 軽度歯周炎	池田育代・廣瀬理子	68
2 中等度歯周炎	池田育代・廣瀬理子	72
3 重度歯周炎 水平性骨欠損と垂直性骨欠損	塚本佳子・松島良次	76
4 根分岐部病変	塚本佳子・松島良次	82

4章 その他のX線読影



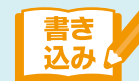

1 過剰歯	塚本佳子・松島良次	90
2 歯根膜炎	塚本佳子・松島良次	94
3 セメント質剥離	塚本佳子・松島良次	98
4 歯根破折	塚本佳子・松島良次	102
5 インプラント	塚本佳子・松島良次	106
6 咬合異常・ブラキシズム	村上 充・村上恵子	110
7 パーフォレーション・器具破折	塚本佳子・松島良次	114

5章 症例

1 初診時からSPTに至るまでのX線写真の活用	塚本佳子・松島良次	118
2 X線写真と歯科用CT画像の比較	池田育代	132