

◆お詫びと訂正◆

月刊デンタルダイヤモンド2022年8月号の「臨床に役立つすぐれモノ」の161ページにおいて誤りがありました。図10に別症例の写真が掲載されておりました。ここに訂正してお詫び申し上げます。

・ 161ページ 図10

【誤】



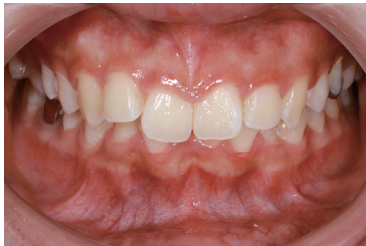

図9 初診時



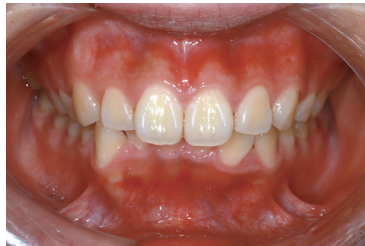

図10 4ヵ月後。上下顎幅径の拡大と臼歯部の整直を行った



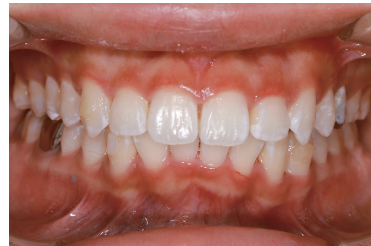

図11 8ヵ月後。叢生の解消が進んでいる

【正】



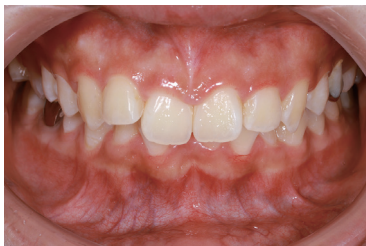

図9 初診時



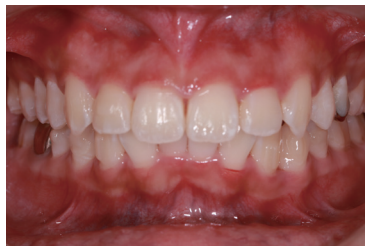

図10 4ヵ月後。上下顎幅径の拡大と臼歯部の整直を行った



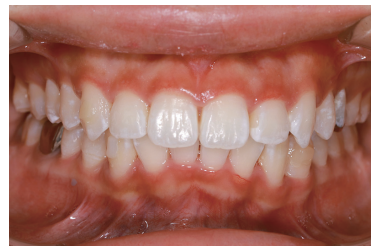

図11 8ヵ月後。叢生の解消が進んでいる