月刊デンタルダイヤモンド読者の皆様

【お詫びと訂正】

弊誌1月号の「臨床スクエア ケースプレ&アドバイス」において、図17、25、26の写真の掲載に誤りがございました。正しくは、以下のとおりになります。ここにお詫びして訂正いたします。

株式会社デンタルダイヤモンド社







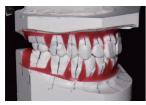

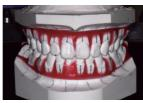

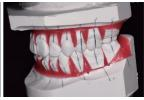

図 Set up 模型。犬歯関係 I 級と前歯部はガムラインを重視し、配列を行った









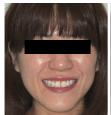

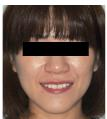

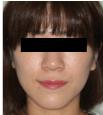

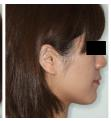

図2 術後の顔貌写真(2014年10月2日)











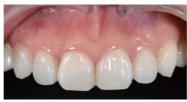

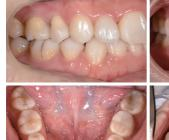

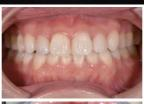

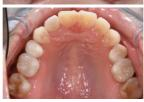

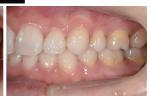

図26 同、口腔内写真